REGUAYA M...66 ans est suivie a ma consultations depuis le 19/03/2002 pour plusieurs plaintes aspécifiques (oppression ,palpitations ,douleur thoracique) soulagée par les antidépresseurs .Les examens complémentaires ont toujours écartés une organicité.

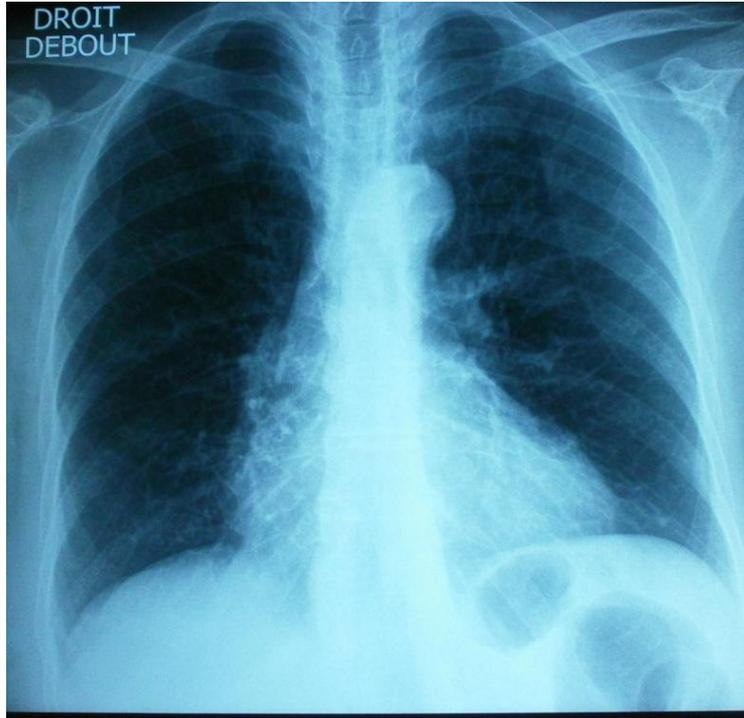

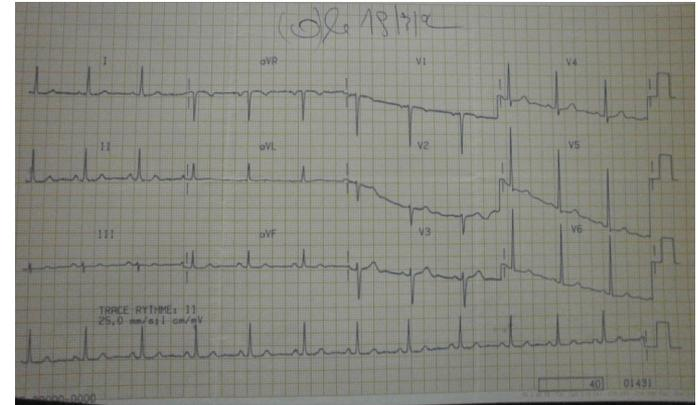

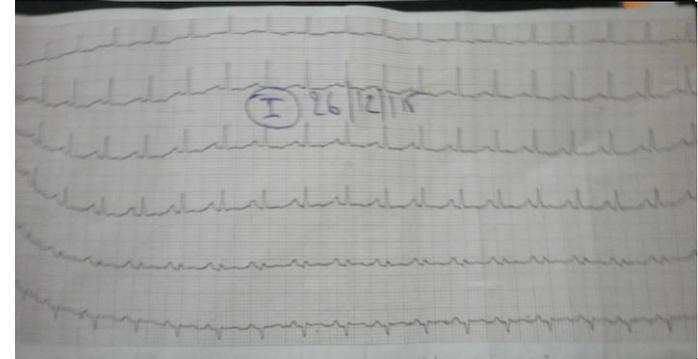

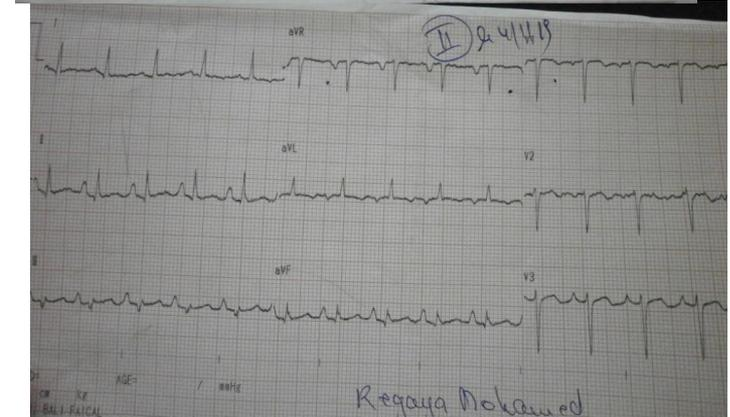

Début janvier 19:A été hospitalisée pour les même plaintes (douleur thoracique, palpitations) associée a de la fièvre et un syndrome inflammatoire (CRP:149).. L'ECG est modifiée ...

# ECHO CARDAIQUE : image kystique extracardiaque qu coprime OD-HTAP



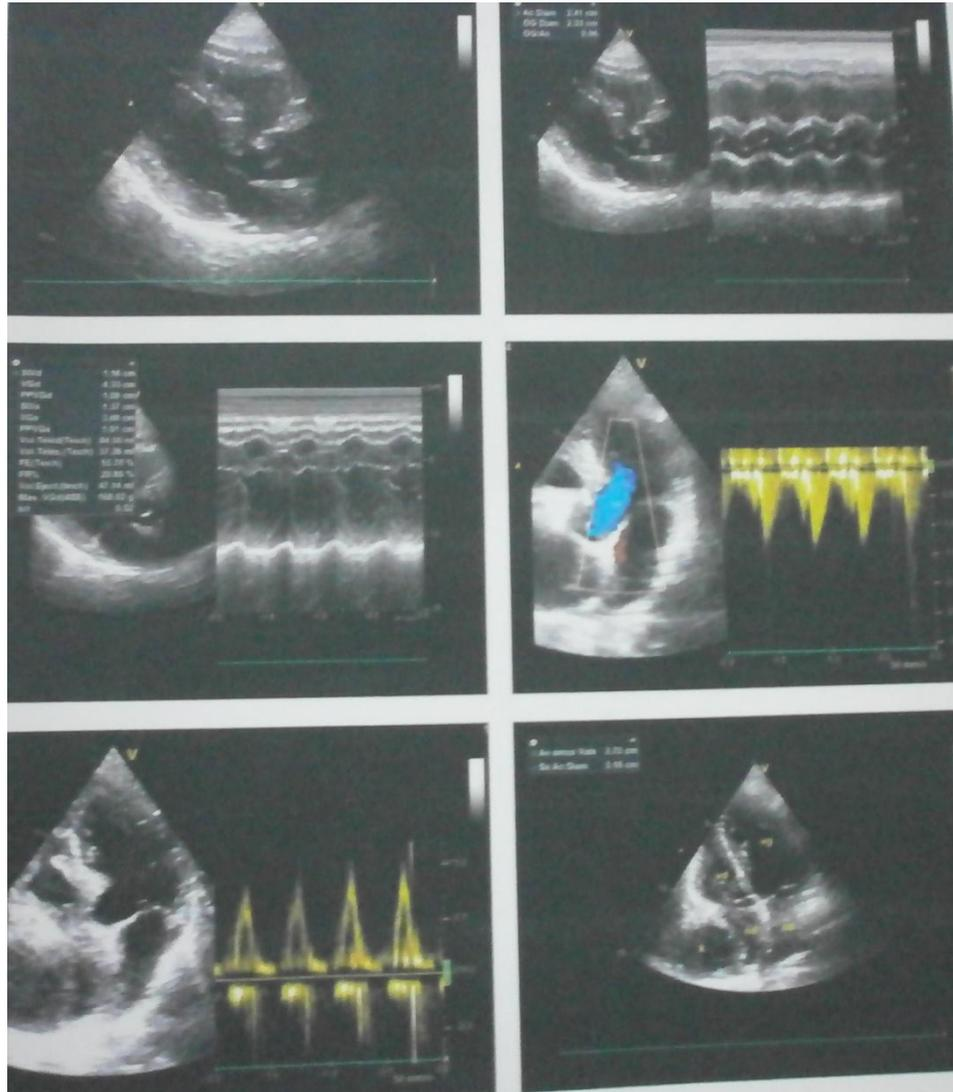

## SCANNER THORACIQUE 5/01/19 :

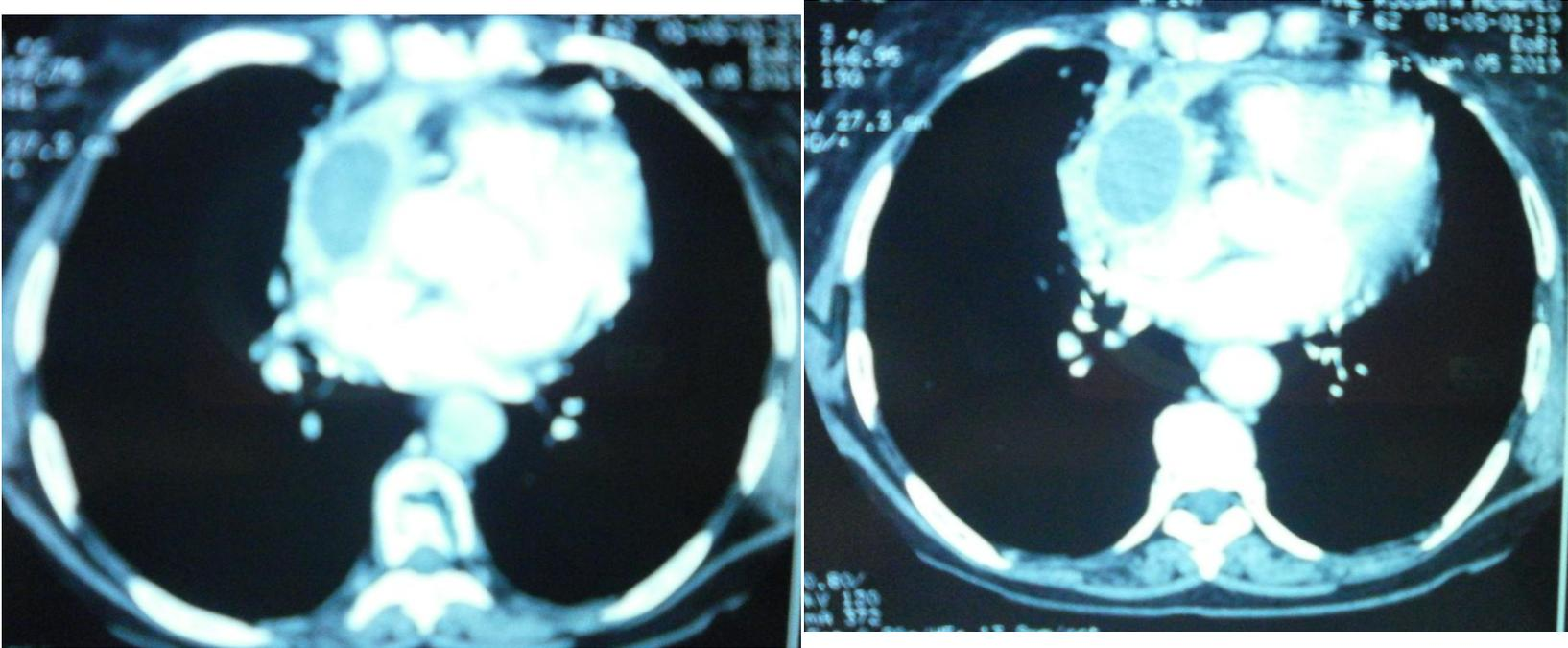

Collection médiastinale de l'angle cardio\_phérénique droit probablement de situation péricardique fistulisé au niveau de la plèvre dont l'aspect évoque une origine infectieuse Une origine hydatique semble peu probable mais ne peut être formellement éliminée

La patiente a été mise sous :

**AUGMENTIN** SACHET à 1GR 1 sachet 3 fois par jour - 3 boîtes .

Et **Levoflox** 500 mg 1cp x 2 par jour pdt 5 jours puis 1 cp/ jour 5 jours



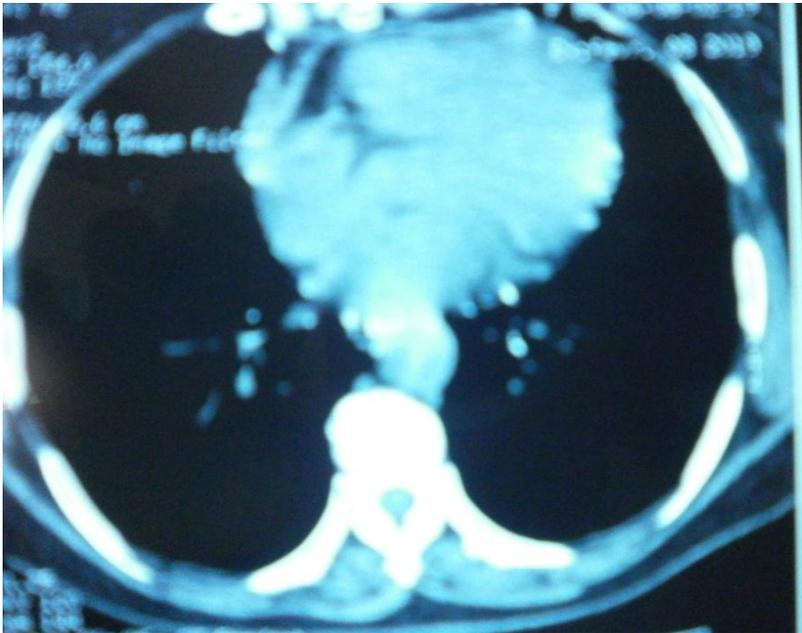

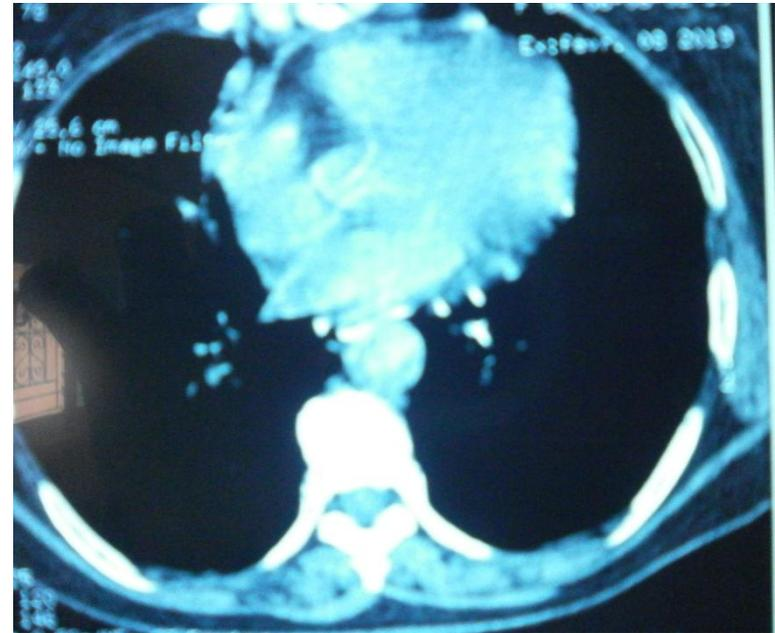

**Le ( 08/02/2019 ) Recul : 1 mois 3 jours**

Une nette régression en taille de la formation kystique.

CRP 4

Mme Fatma C...53 ans  
hospitalisée le 22/08/18 pour lâcher de ballon fébrile

